





Tessa hos A-Vet til drektighetsrøntgen











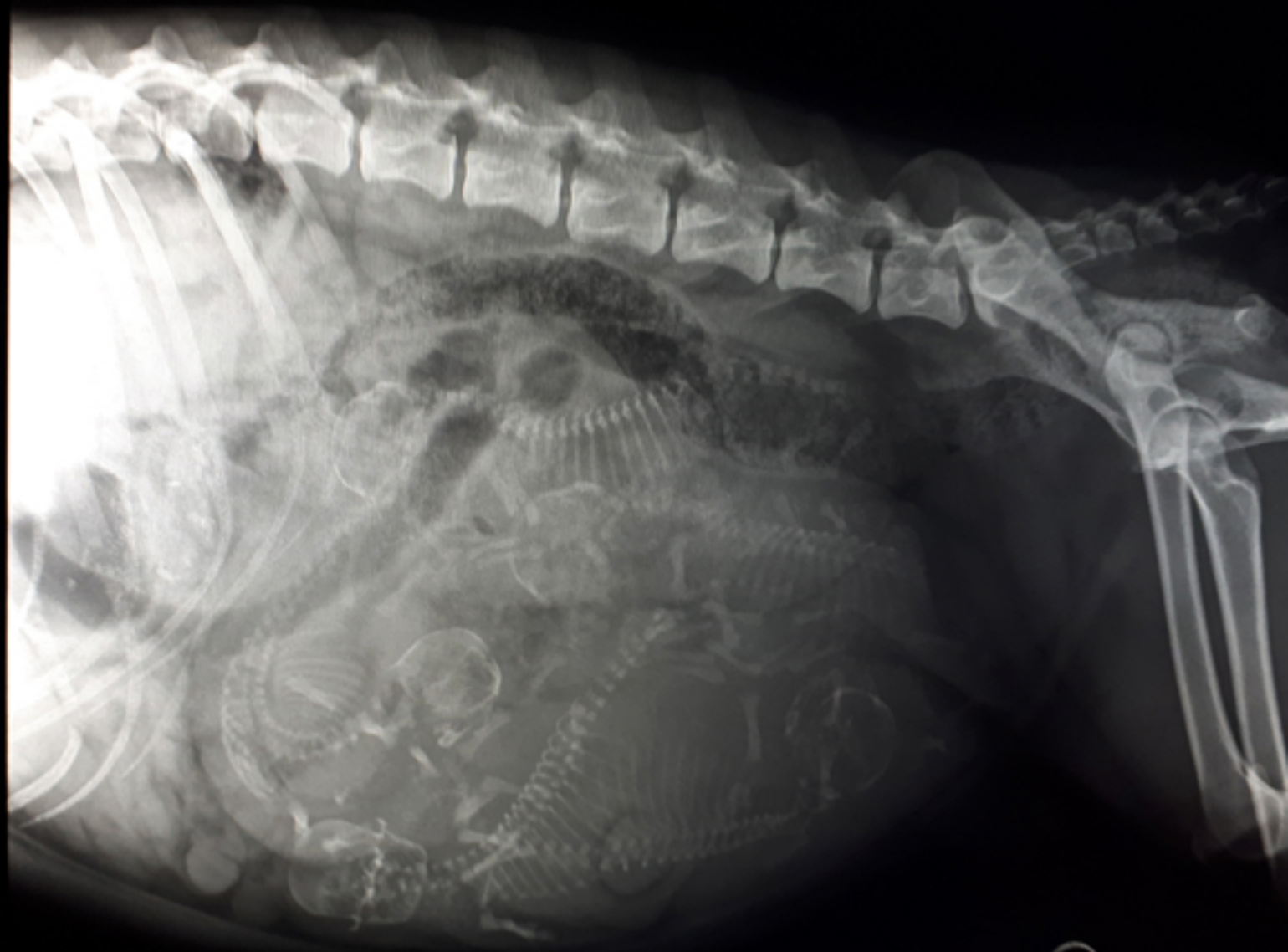

Tessa norsk elghund grå canine

33538

abdomen VD

31.5%

R

grå Tr
LL
grå
OTE
VD
grå Tr
LL
nd
LL
nd
LL





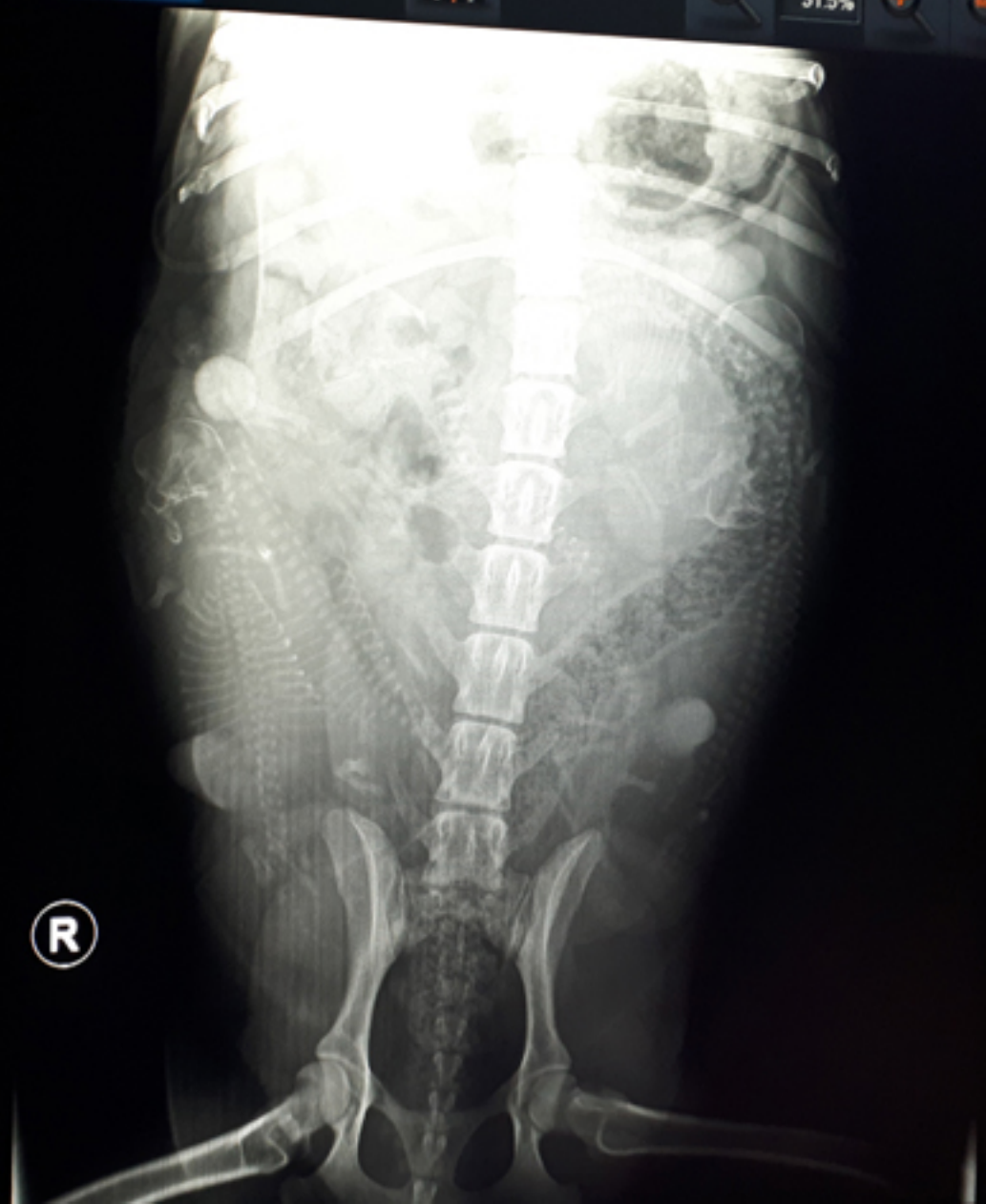

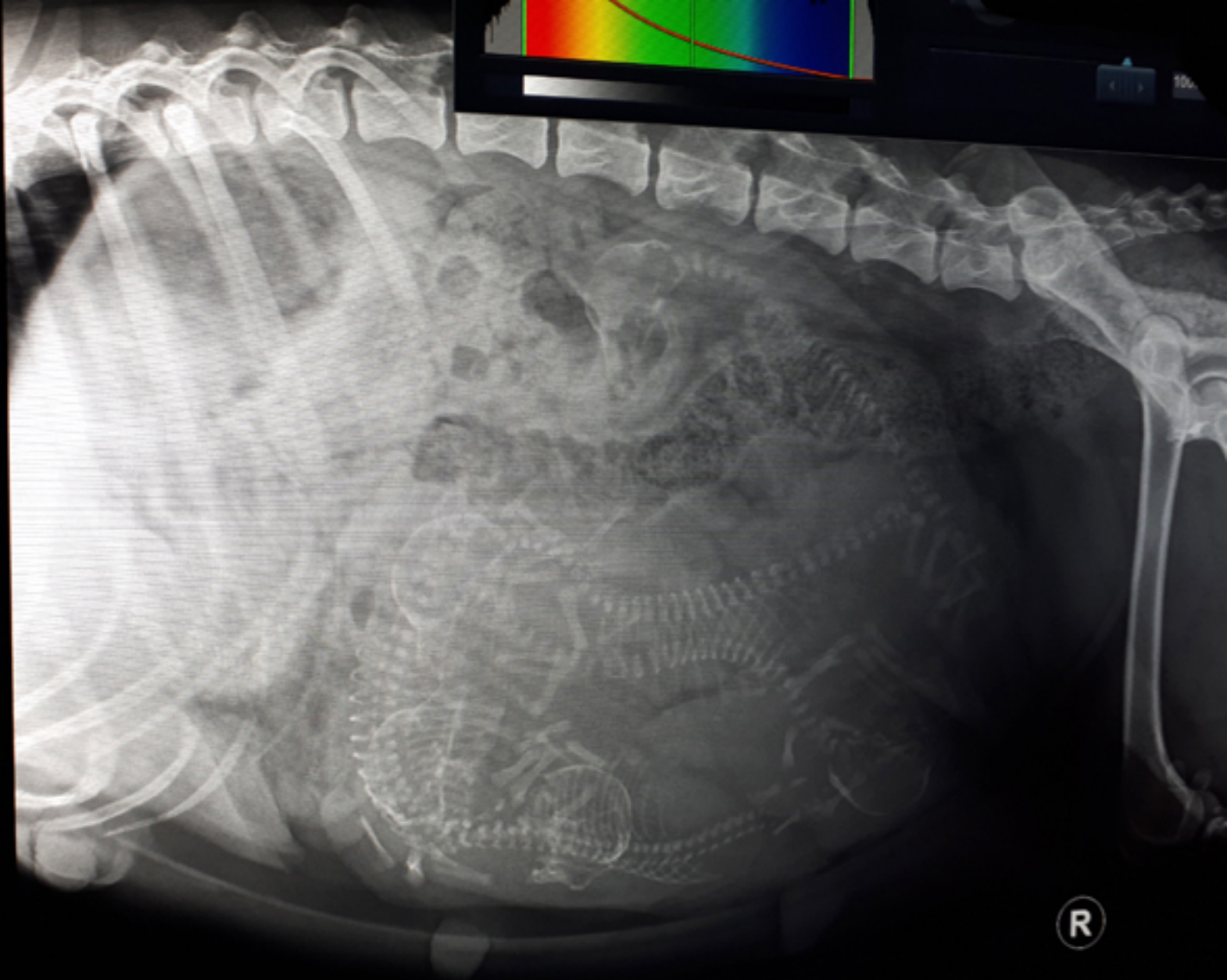

**Tessa drektighetsrøntgen
viser 5 valper 26.7.22**





Madonna fikk Milbemax og avføringsprøve sjekkes



**Humlas 9 valper er
17 dager nå 26.7.22**























