


Madonna full løpetid 28.2.21
Livmor fjerne + sterilisert for
19 uker siden




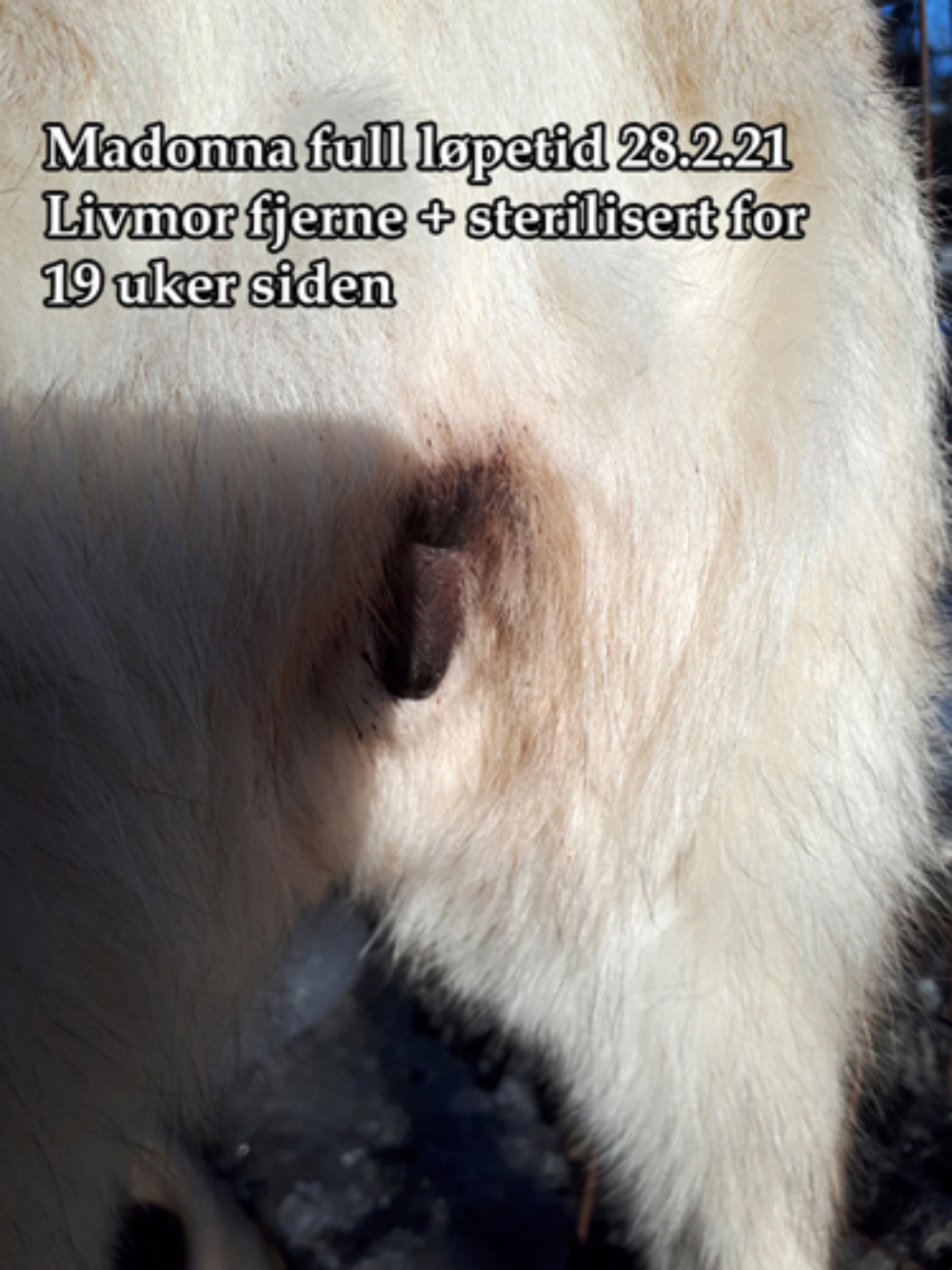

A close-up photograph of a light-colored dog's lower leg and paw. The dog's fur is a pale cream or off-white color. On the lower part of the leg, just above the paw, there is a small, dark, bloody wound. The dog is standing next to a rusty metal cage, with the cage bars visible on the right side of the frame. The ground is dark and appears to be dirt or mud. The lighting is bright, suggesting an outdoor setting.

**Blod på hasene til
Madonna 28.2.21**

**Madonna 28.2.21 - sterilisert
og fjernet livmor for 19 uker
siden i morgen**





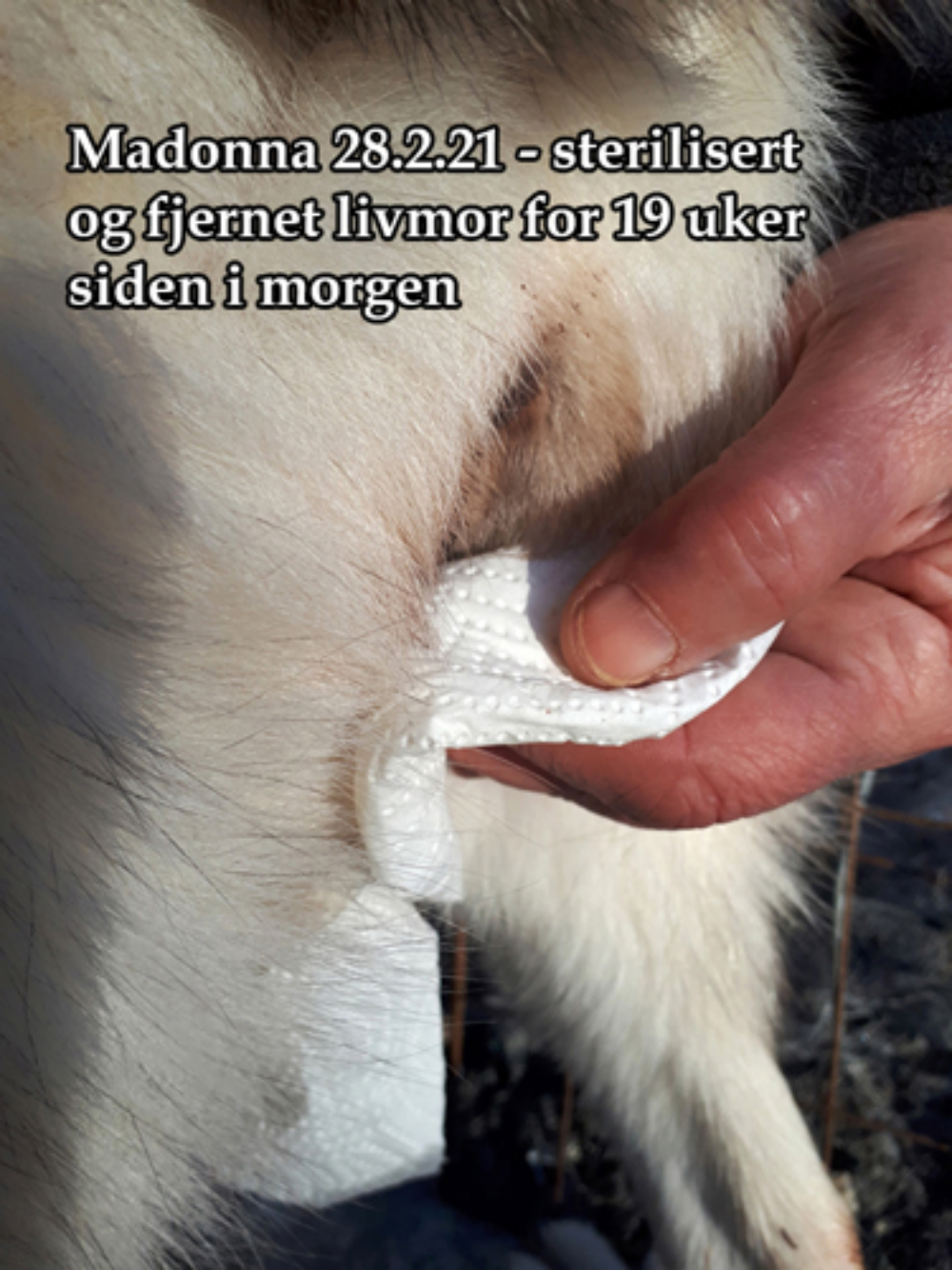

**Madonna 28.2.21 full løpetid
Hun ble sterilisert
og fikk fjernet livmor for 19
uker siden i morgen**













































Madonna 28.2.21



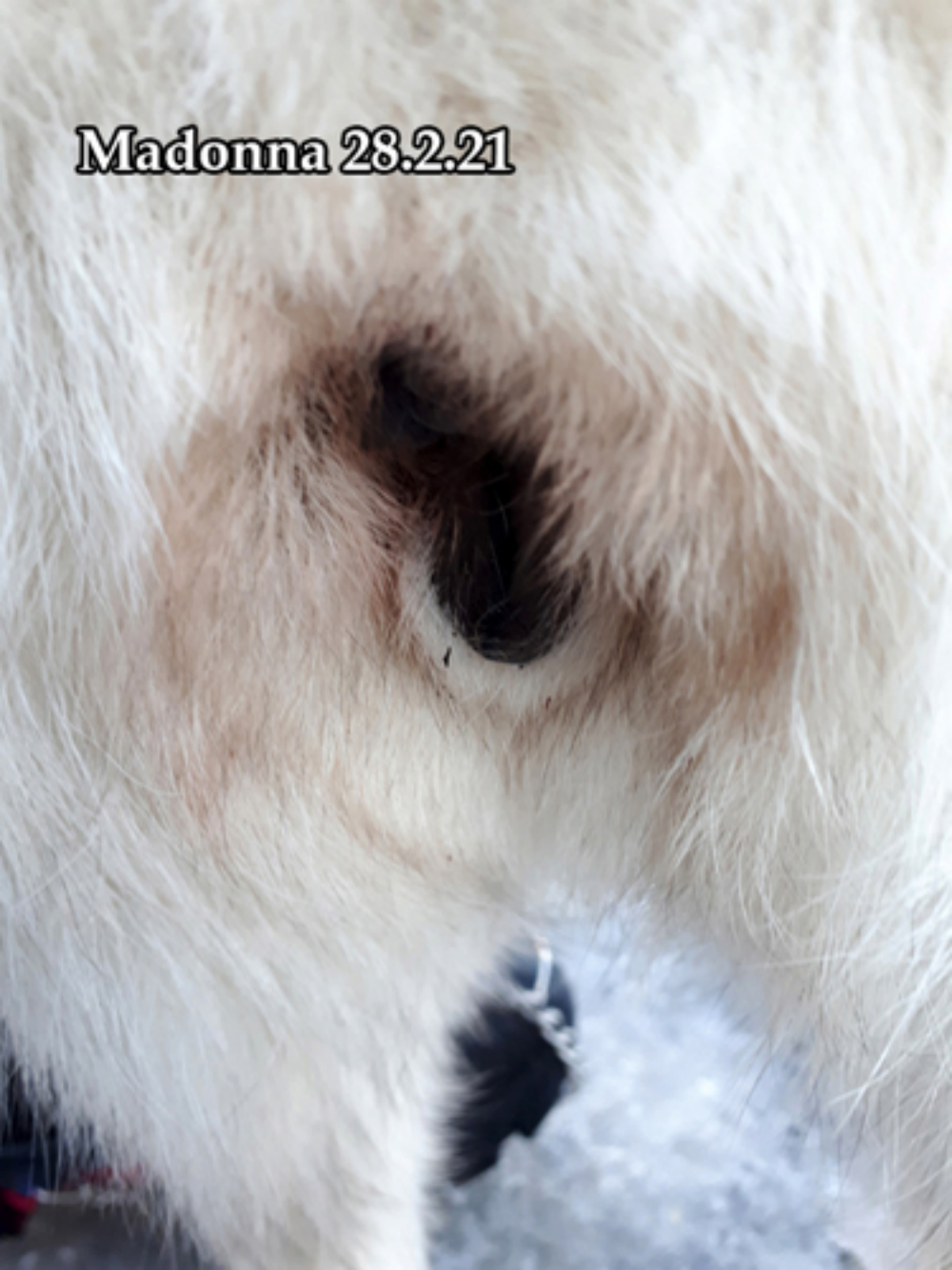

Blod på papir
Madonna 28.2.21
Eggstokker og livmor fjernet
for 19 uker siden











